

Dentino

Outro tipo de problema (má oclusão) com pequena incidência na população, é a Classe III, que pode apresentar um envolvimento dentário, esquelético ou a associação de ambos os fatores. Nesta edição serão discutidas as principais características e formas de tratamento da Classe III esquelética.

Para saber mais e imprimir esta página, acesse:

www.dentalpress.com.br/dentino

Má oclusão de Classe III esquelética

A má oclusão de Classe III esquelética pode ser causada por uma falta de crescimento maxilar, excesso de crescimento mandibular ou uma soma dos dois fatores. Estas características apresentam um caráter hereditário, ou seja, poderão ser passadas dos pais para os filhos. Como ilustrado nas figuras, a Classe III se caracteriza por uma posição "mais para frente" do arco inferior em relação ao superior.



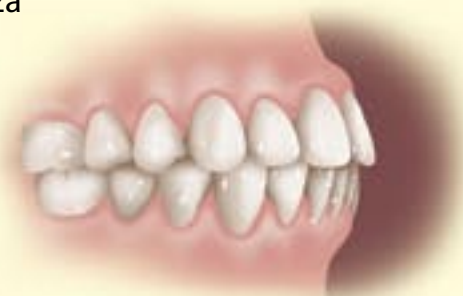

Classe I



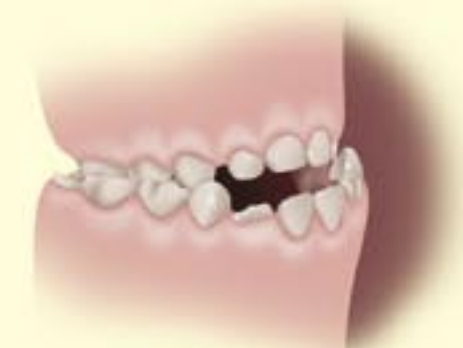

Classe III

- 1) Os pacientes com este tipo de problema apresentam um perfil facial côncavo e a maioria tem como característica intrabucal, a mordida cruzada anterior (dentes inferiores à frente dos superiores).



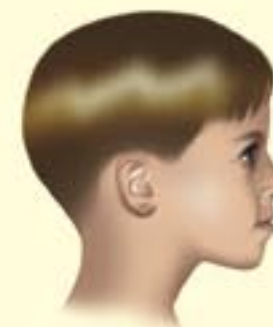

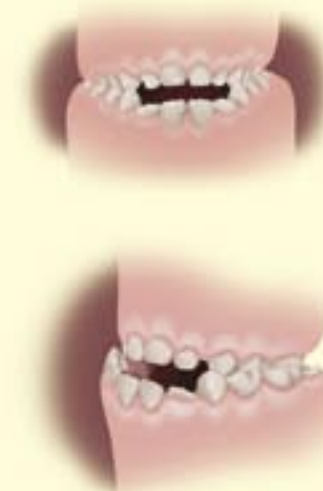

- 2) Este tipo de problema poderá ser interceptado com a utilização de alguns aparelhos bem específicos. Se o paciente estiver na fase de crescimento e desenvolvimento craniofacial, e o problema for da maxila, utilizamos a Máscara Facial, que tem como finalidade tracionar a maxila para frente.



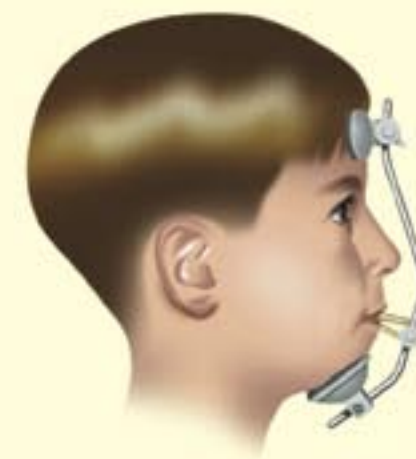

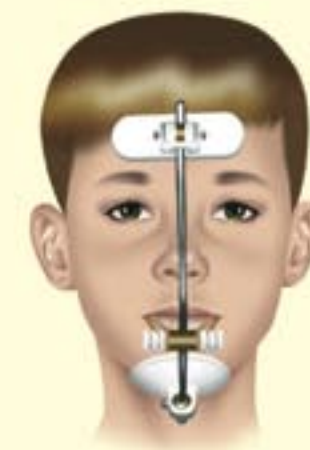

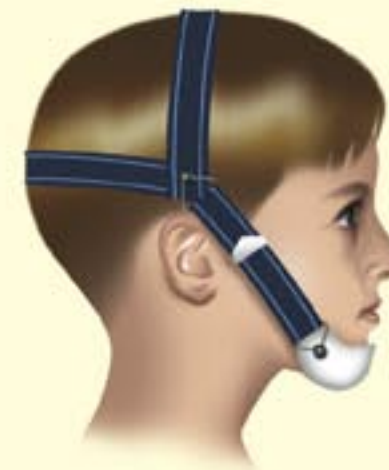

- 3) Uma outra opção de tratamento é a mentoneira, que tem como função, a tentativa de "diminuir" o crescimento mandibular, nos casos onde este está exagerado.